

"HOW I DO IT?"

Ulrica Thunberg
Överläkare, PhD
Örebro-Karlstad



Att göra sig av med en säck

N VII MONITORERING, 0,25% MARCAIN-ADRENALIN

DUBBELSKAFTAD MUSKELPERIOSTLAMBÅ

UPPBINDNING

SAFE SCRAPE KOMPLEMENT TILL MEJSEL



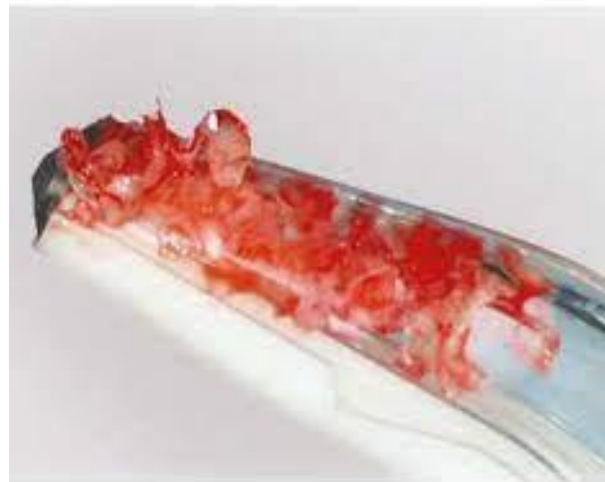

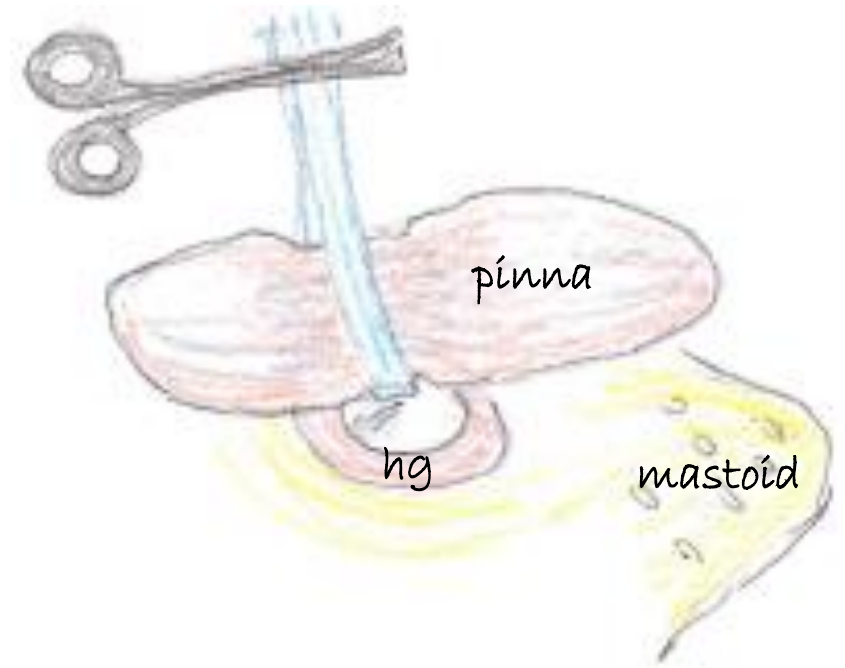

FÖRST ENDAURAL
ATTIKO-ANTROTOMI

0° + 30° RAK OPTIK VB

MASTOIDECTOMI VB ÅTKOMST

MYNNINGPLASTIK VB



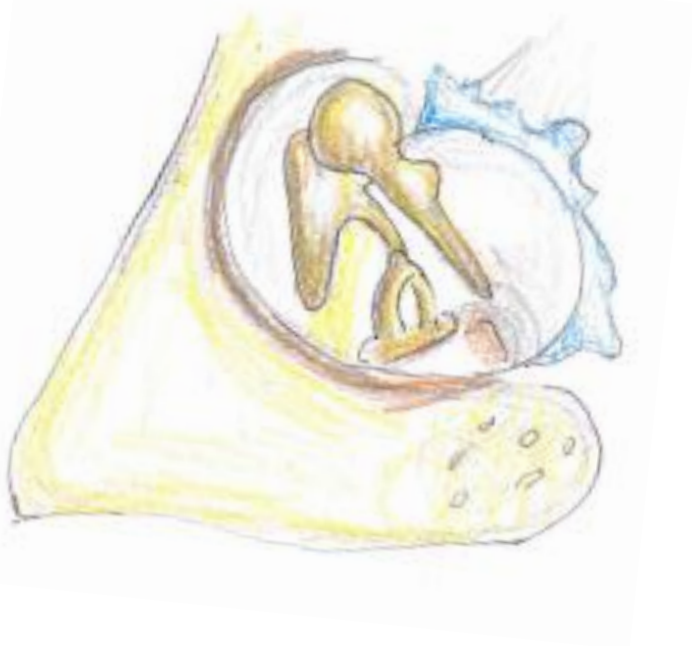

Excavator höger-vänster

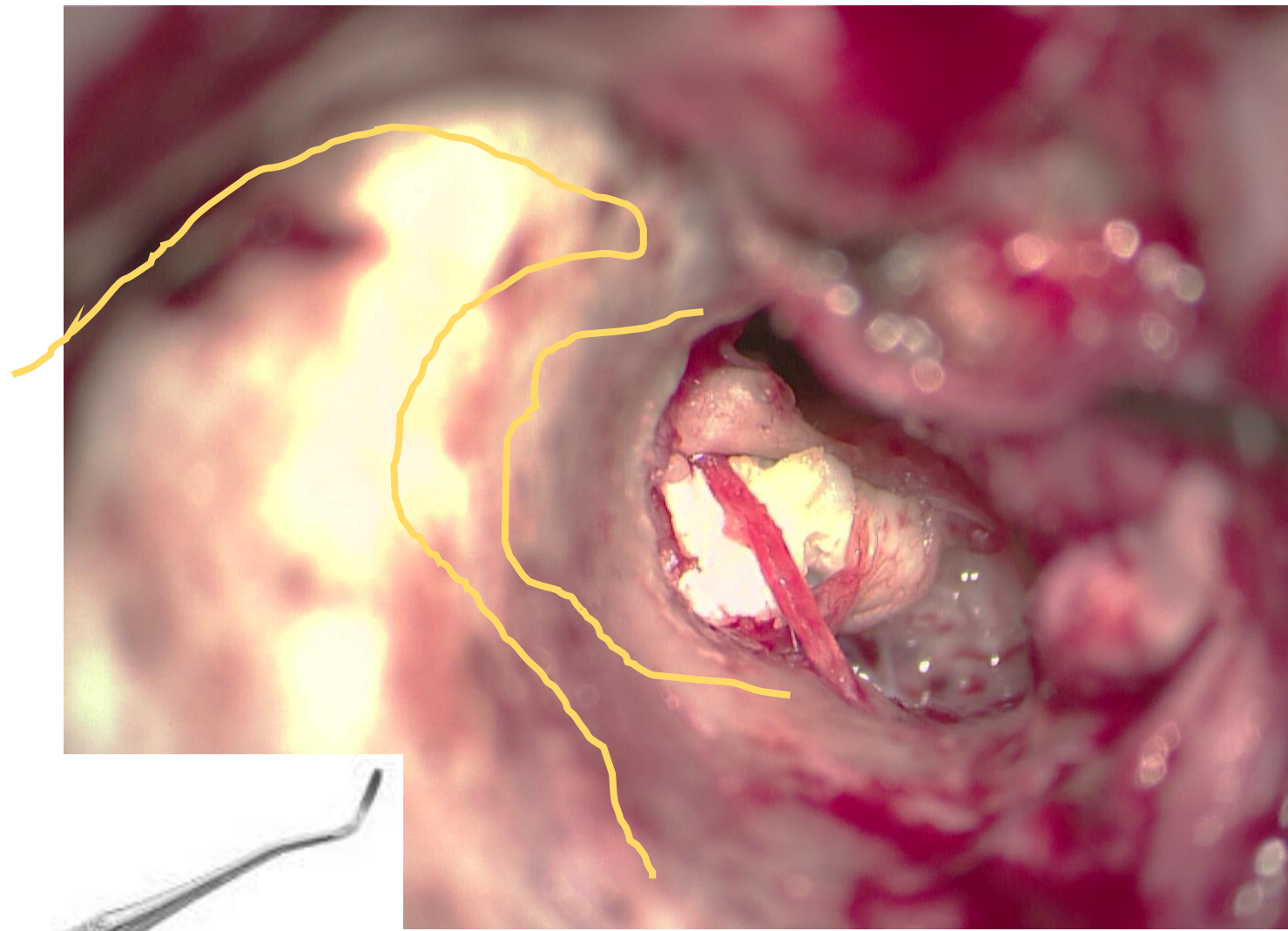

REKONSTRUKTION HÖRSELBEN

BEN/TITAN



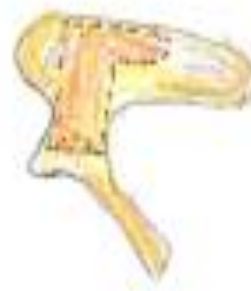

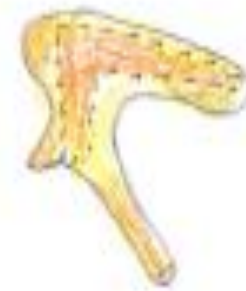

PORP-TORP



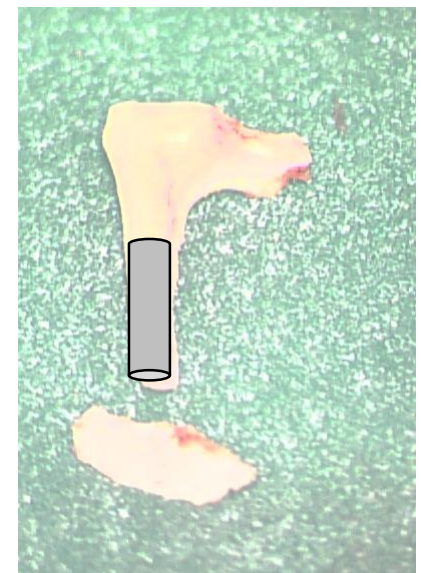

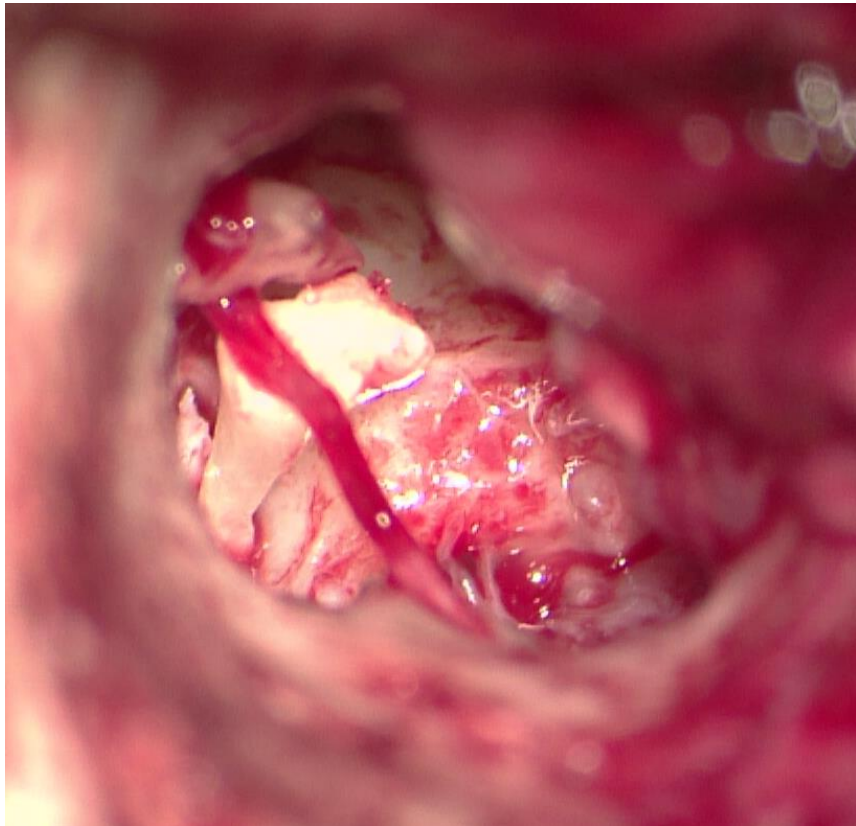

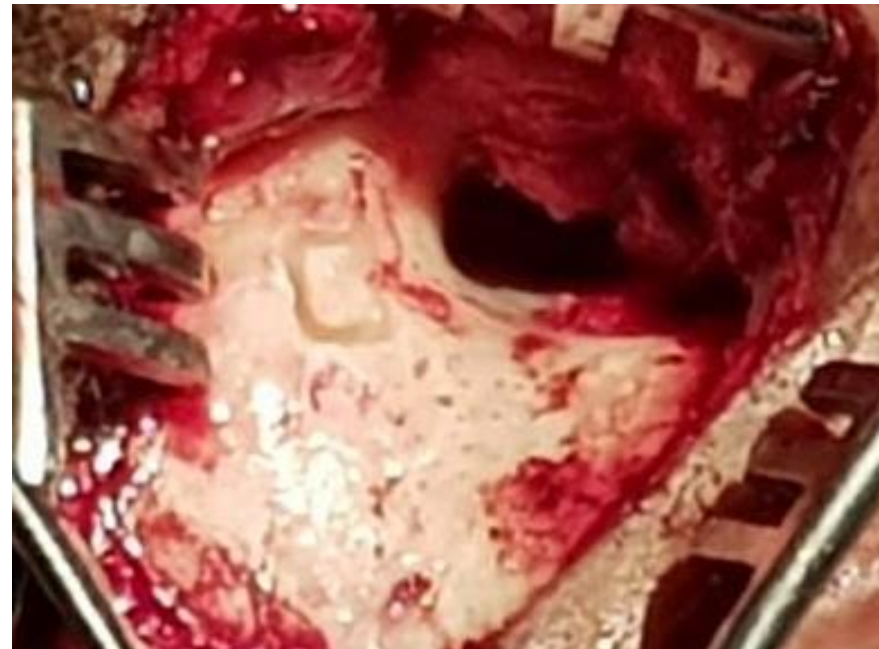

Brosko
Silikonstrumpa?

REKONSTRUKTION HÖRSELBEN BEN/TITAN



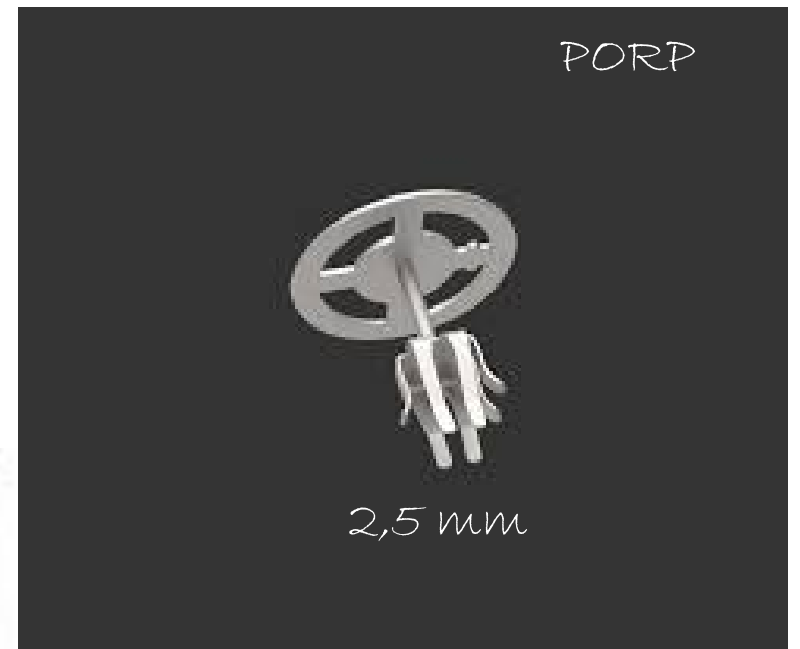

2,5 mm



REKONSTRUKTION HÖRSELBEN BEN/TITAN

REKONSTRUKTION UPPBORRNING ATTIKUS-ANTRUM
TRAGUSBROSK/KONKABROSK/MYNNINGBROSK

REKONSTRUKTION TRUMHINNA
FASCIA/PERIKONDRIUM/BROSK

LYOSTYPT MELLANÖRA

OBLITERATION MASTOID/ELLER INTE

SÄLLAN SECOND LOOK,
MEN NON-EPI DIFFUSSIONS MRT



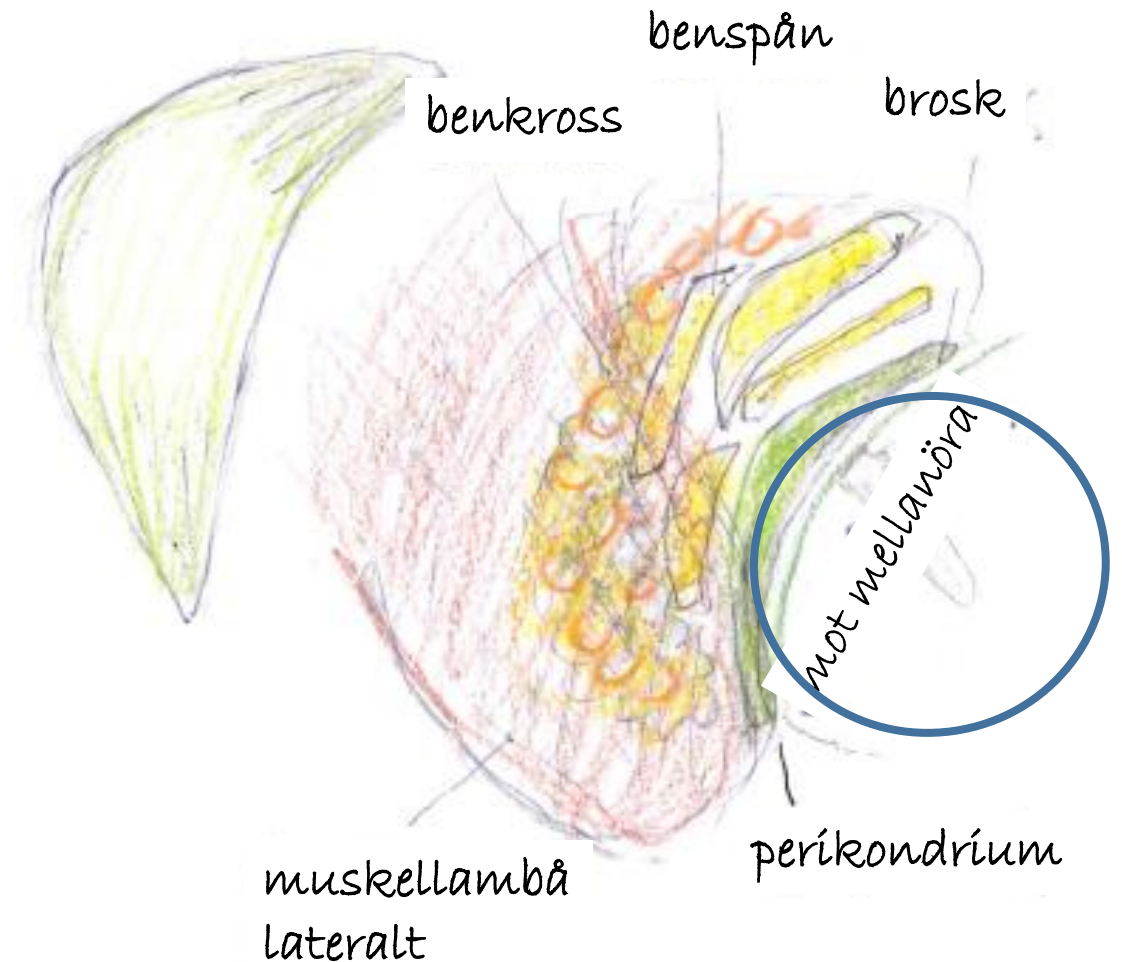

VÄVNADSLIM

OFTAST ROSENKNOPP MED SIDENREMSOR OCH TAMPONADBITAR

IBLAND SILASTICREMSOR OCH LYOSTYPT

ALLTID TERRACORTRILTAMPONAD OCH HUVUDLINDA

MYNNINGPLASTIK = HELT SIDENSJOK

OFTAST DAGKIRURGI

OPERATIONSTECKNING

OPERATIONSTECKNING

Färgschema:

Keratin mellanöra röd
Granulationer orange
Hörselben mörkgrön
Fönster mörkgrön
Columella lila
Silastic ljusblått
Protes lila
Tumör lila
Ramen svart
Durablotta svart(streckat)
Tympanoscleros svart(prickat)
Nerv gul
Bäggångsblotta rosa
Chochleablotta rosa

Fascia mörkblå
Muskel-periostlambå brun
Columella röd
Bonechips röd
Brosk ljusgrön

Vänster öra

Personnummer:

Preoperativt

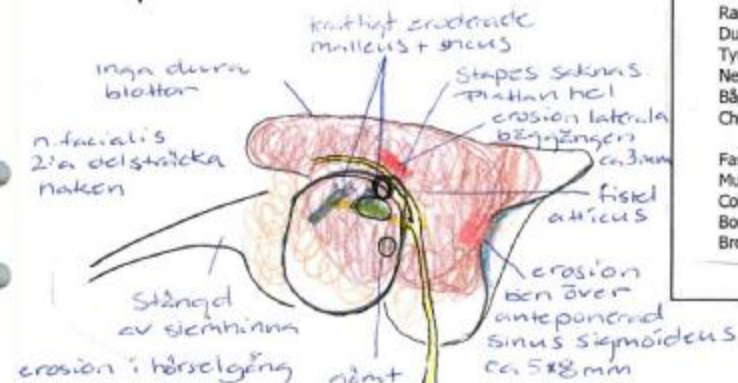

Färgschema:

Keratin mellanöra röd
Granulationer orange
Hörselben mörkgrön
Fönster mörkgrön
Columella lila
Silastic ljusblått
Protes lila
Tumör lila
Ramen svart
Durablotta svart(streckat)
Tympanoscleros svart(prickat)
Nerv gul
Bäggångsblotta rosa
Chochleablotta rosa

Fascia mörkblå
Muskel-periostlambå brun
Columella röd
Bonechips röd
Brosk ljusgrön

Postoperativt



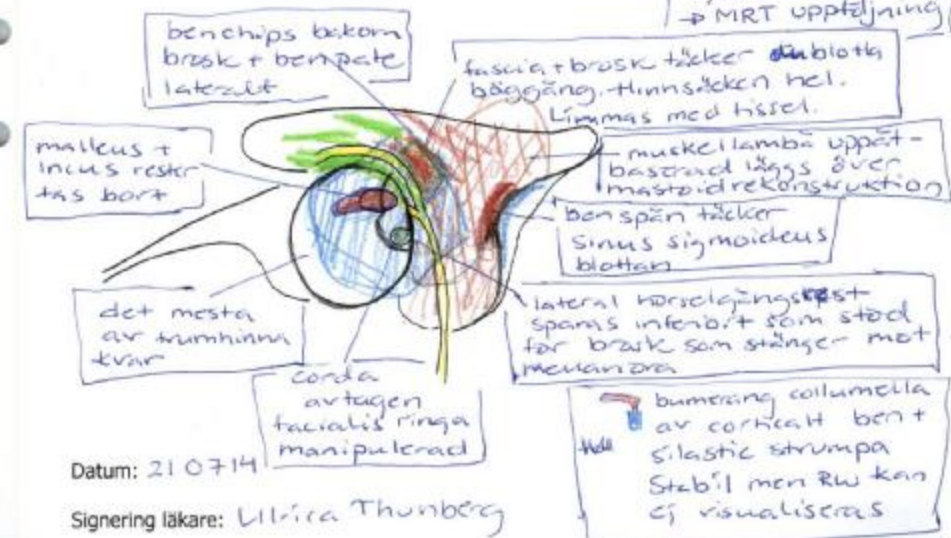

Datum: 21 07 14

Signering läkare: Ulrica Thunberg

AND IT'S GONE...?!



Att göra sig av med en säck